Centro Veterinário Vila Mariana

Eletrocardiograma

Identificação

Identificação: ---

Paciente: Tibor

Espécie: Cão

Proprietário: Natalia Maria Nestlehner

Data: 01/09/2026 09:59:15

Idade: 11 anos e 6 meses

Raça: American Staffordshire Terrier

Solicitante: ---

Peso: 23,3 kg

Sexo: Macho

Parâmetros Observados

FC Média: 140 bpm

Duração de P: 41.28 ms

Duração de QRS: 56.29 ms

Duração de T: 63.79 ms

Intervalo QT: 183.86 ms

Segmento ST: 63.79 ms

Amplitude de P: 0.21 mV

Amplitude de R: 1.32 mV

Amplitude de S: -0.02 mV

Amplitude de T: 0.16 mV

Eixo P: -125.46 °

Eixo QRS: 49.75 °

Comentários

- Presença de marcapasso migratório.
- Segmento ST com aspecto normal
- Onda T positiva, menor que 25% der R.

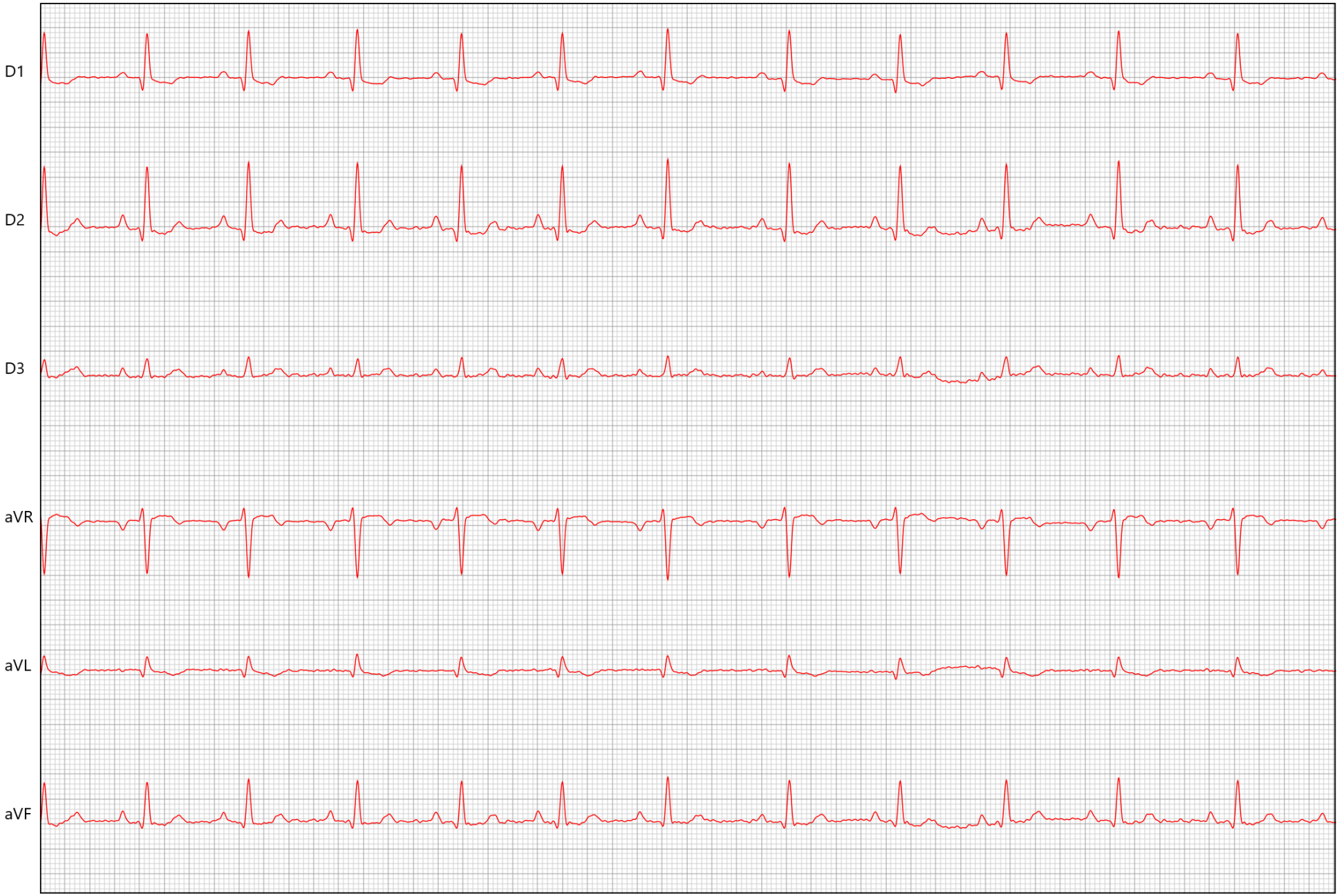
Conclusões

Ritmo Sinusal.

wesley santos freitas carrega

Assinado eletronicamente por: CRMV: 45405

Exame: Tibor, M, Cão, American Staffordshire Terrier - 01/09/2026 09:59:15 - 50 mm/s 10 mm/mV (N)



26 de set. de 2026

InPulse - *Animal Health*